

WAT HEB IK DE LAATSTE 2 JAREN GEMIST IN ORTHOPEDIE

Karva

06/05/2017

Debbie Van Renterghem

Voet- en enkelchirurgie

Kinderorthopedie

Traumatologie





KNIE - UKP

- Alternatief voor TKP of osteotomie
- 5% knieprotheses
- Indicaties :
 - Unicompartmentele arthrose (mediaal > lateraal)
 - Geen meniscectomie ander compartiment
 - Geen inflammatoire arthritis
 - ACL intact
 - Aligement bewaard ($<10^\circ$ varus / $<5^\circ$ valgus)
 - Oudere pt (+60j), low demand, niet obees (-82kg)

KNIE - UKP

- minder morbiditeit en mortaliteit
- minder invasief qua ingreep
- kleinere incisie en minder weke weefsel trauma (minder pijn)
- minder bloedverlies
- minder metaal dus minder inflammatie
- meer natuurlijk biomechanisch, sparen CL, lat/med en PF,
- snellere revalidatie

>>>> Superieur aan TKP igv zelfde indicatie!!



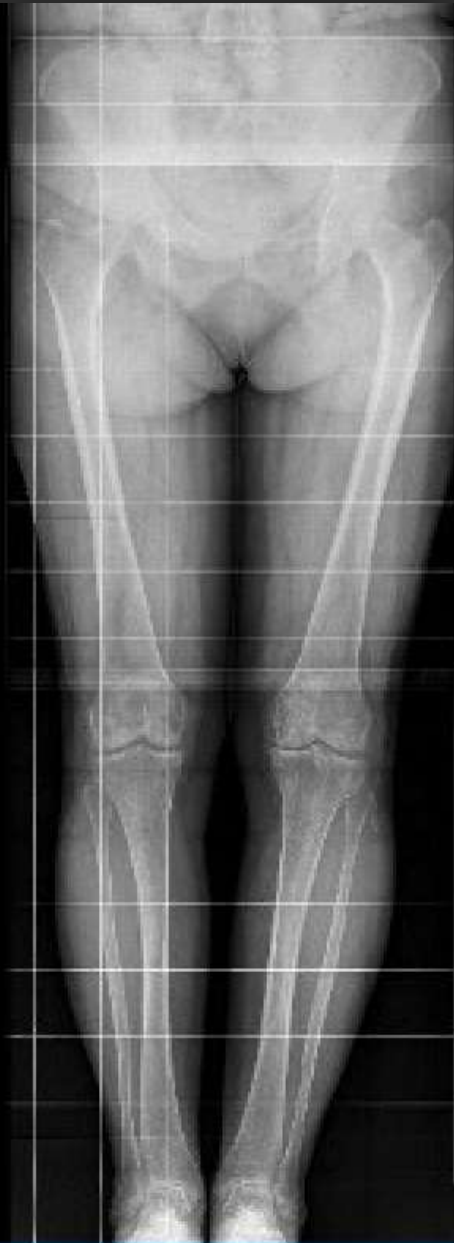

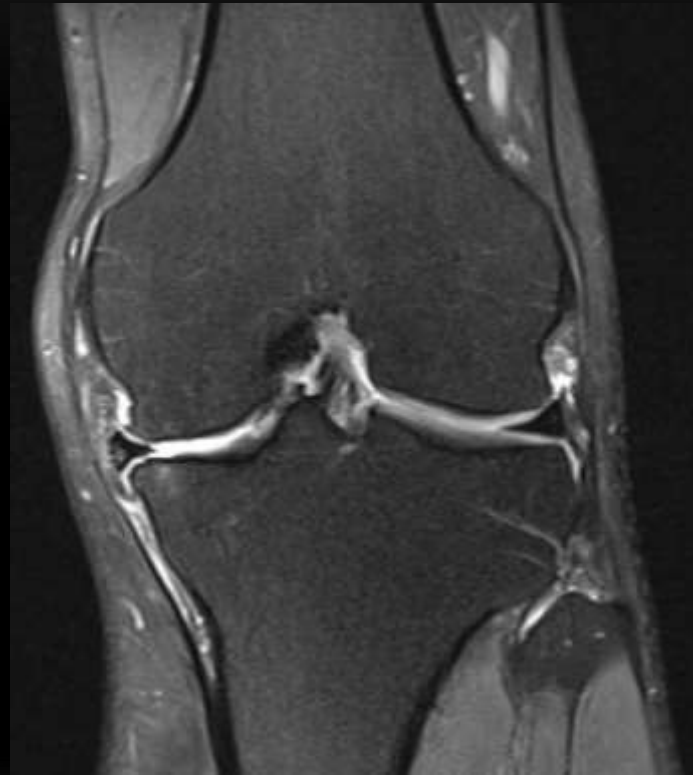

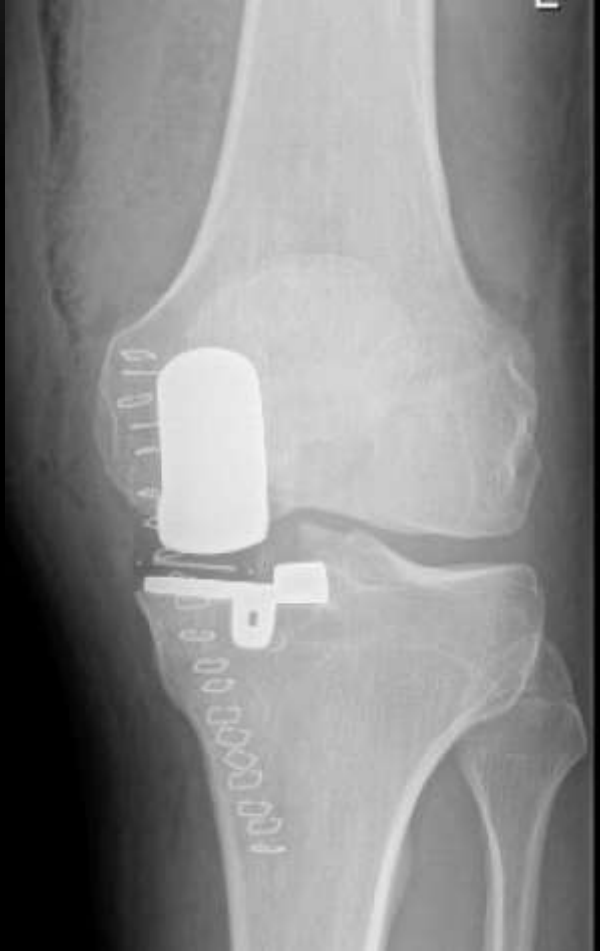

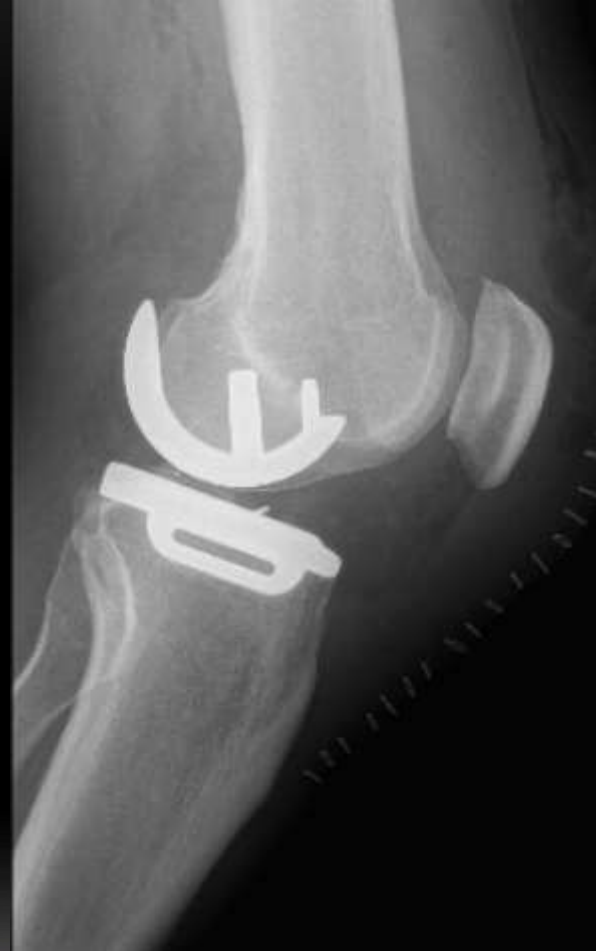

SCHOUDE

- Uitgesproken arthrose / dysplasie / revisie
- Botdefect
- Moeilijke implanten/fixatie
- Custom made implant
- CT-scan met 3D reconstructie
- 3D printing





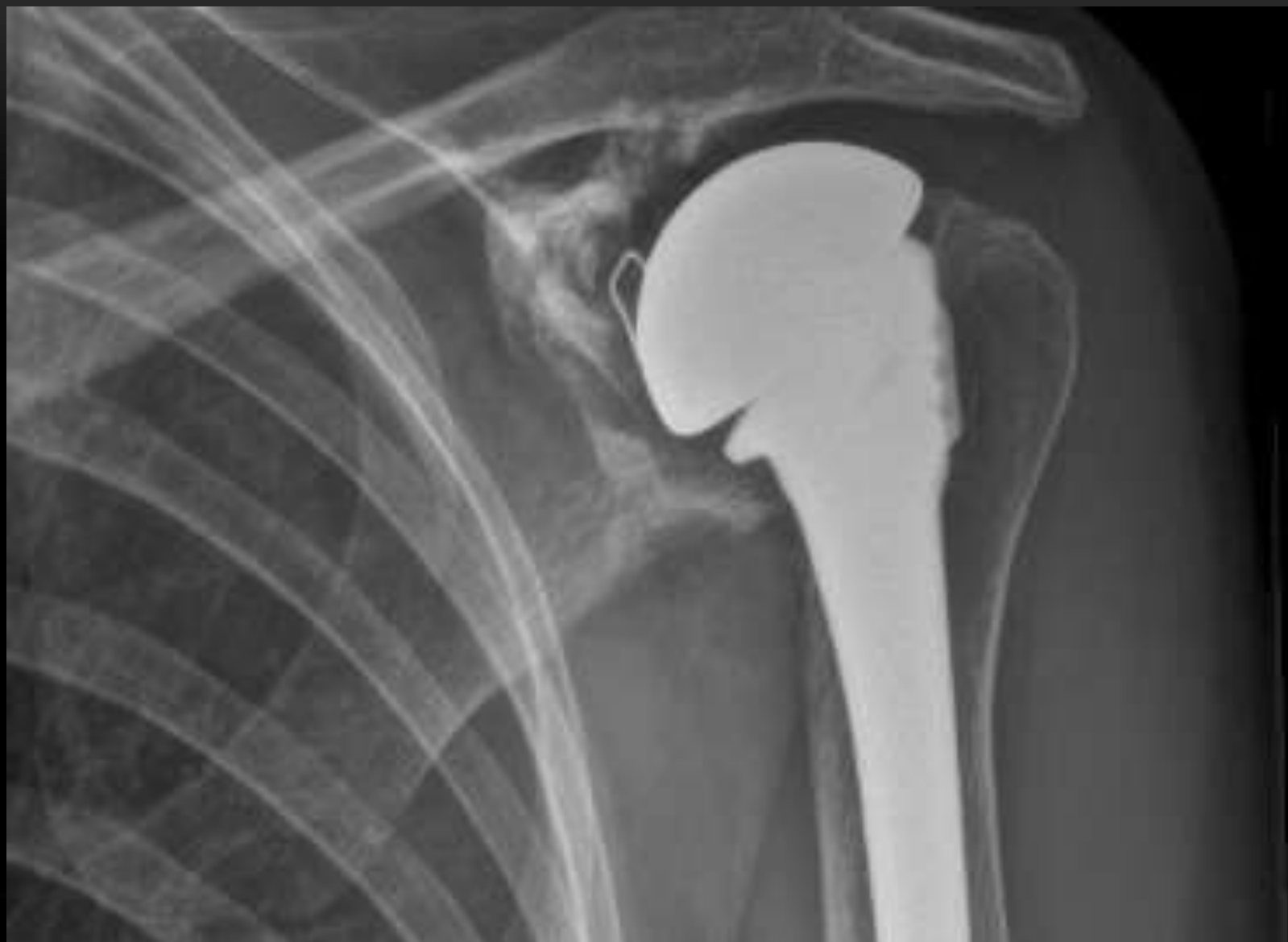

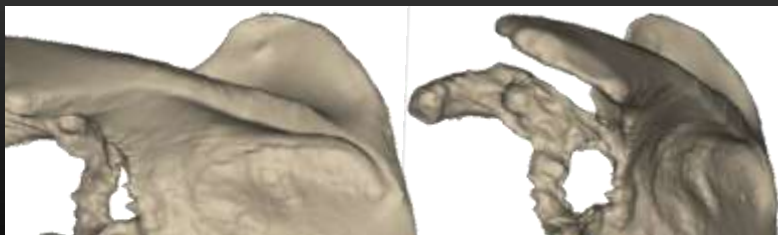

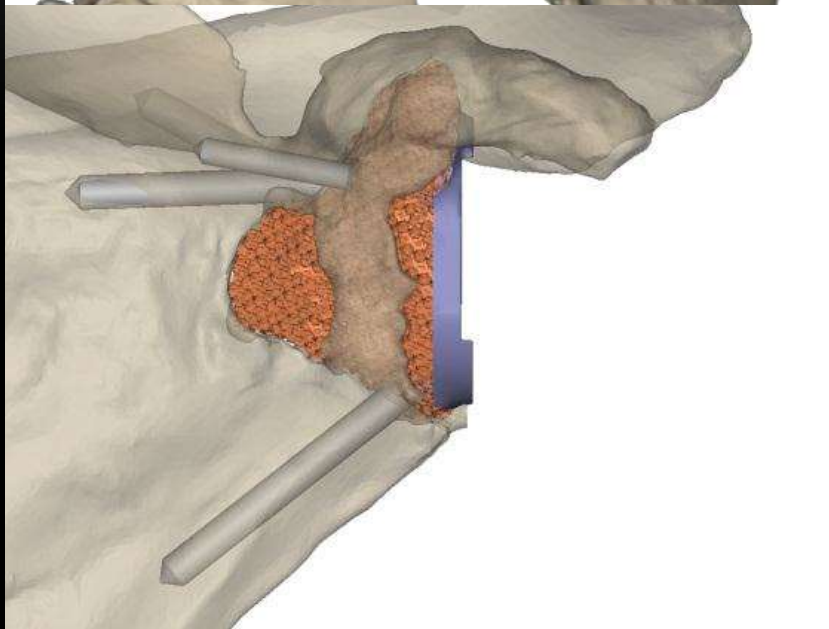

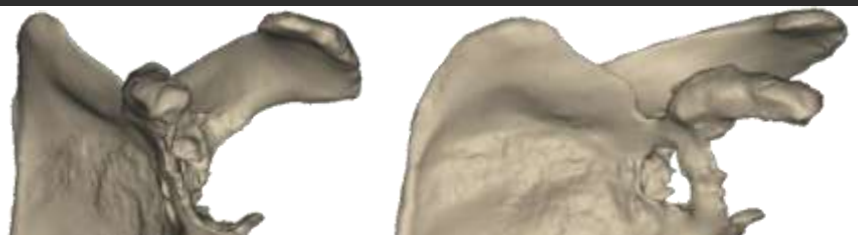

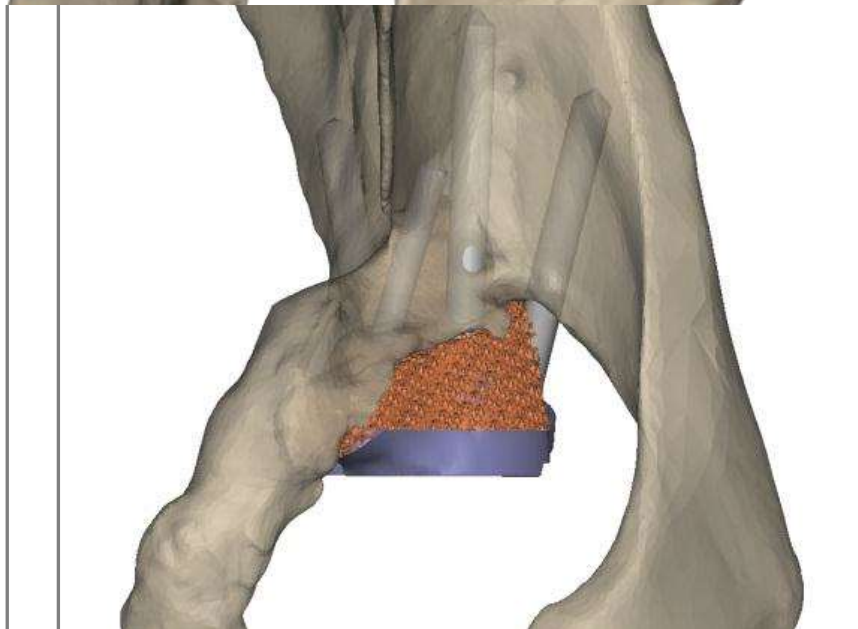

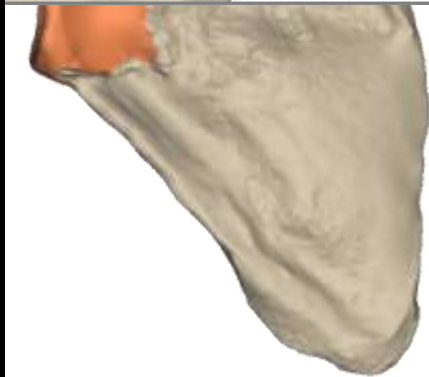

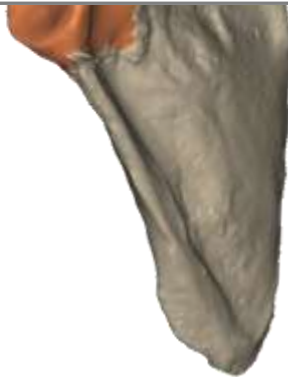

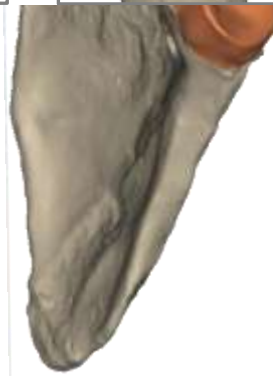

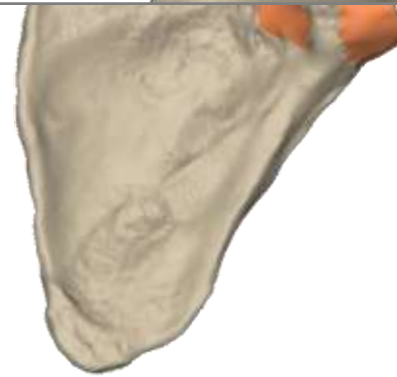

From posterior

From posterolateral

From anterolateral

From anterior



ENKEL

- Tibiotalair arthrose
- Posttraumatisch>inflammatoir>avasculaire
necrosis/instabiliteit/infectie/primaire arthrose
- Tibiotalair arthrodese
 - Definitief
 - Functionaliteit
 - = 'Gouden Standaard'



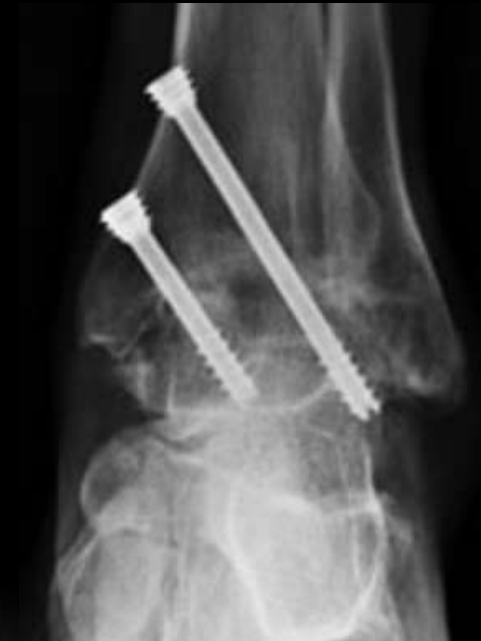

- Alternatief
 - Uni/bilateraal arthrose (inflammatoir)
 - Relatief bewaard alignment (varus/valgus)
 - Geen infectie/weke delen problemen/botdefect/ernstige osteoporose
 - Low-demand, oudere persoon, niet-obees

>>>> Enkelprothese









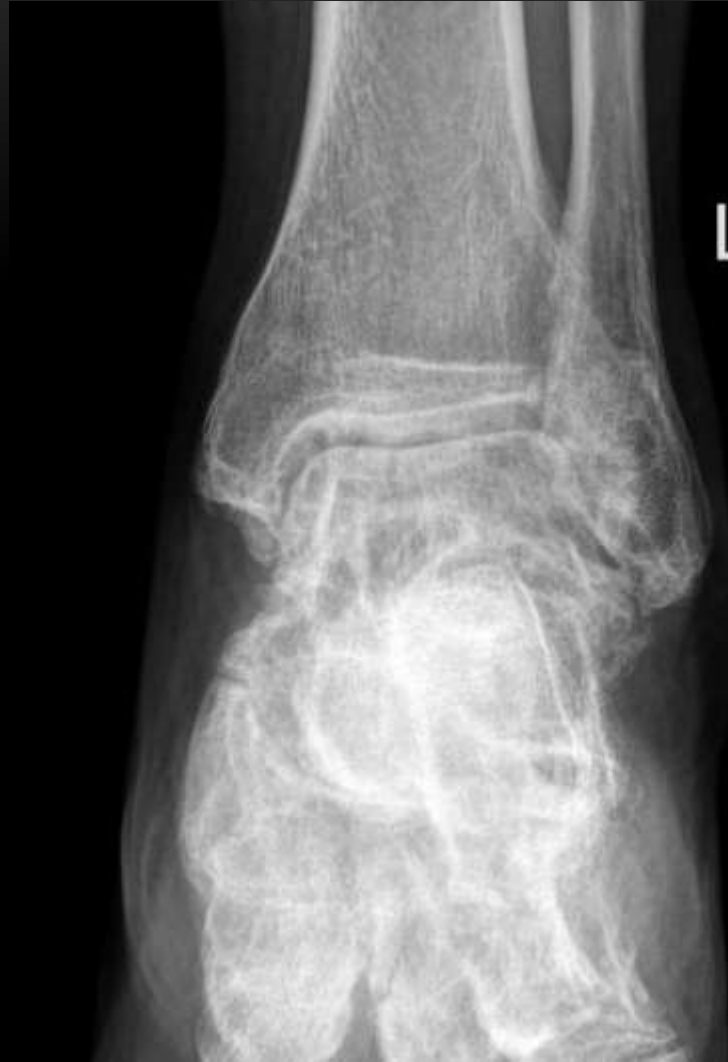

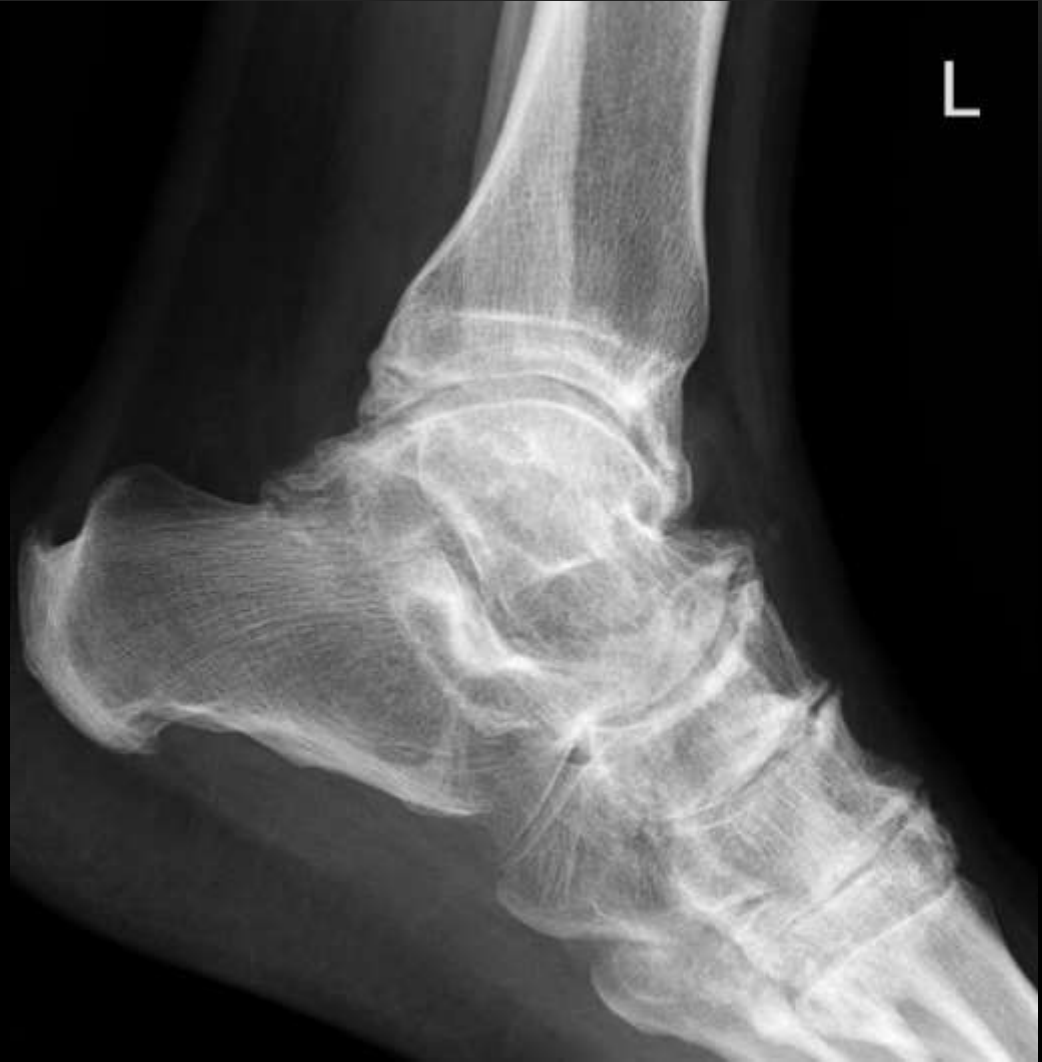

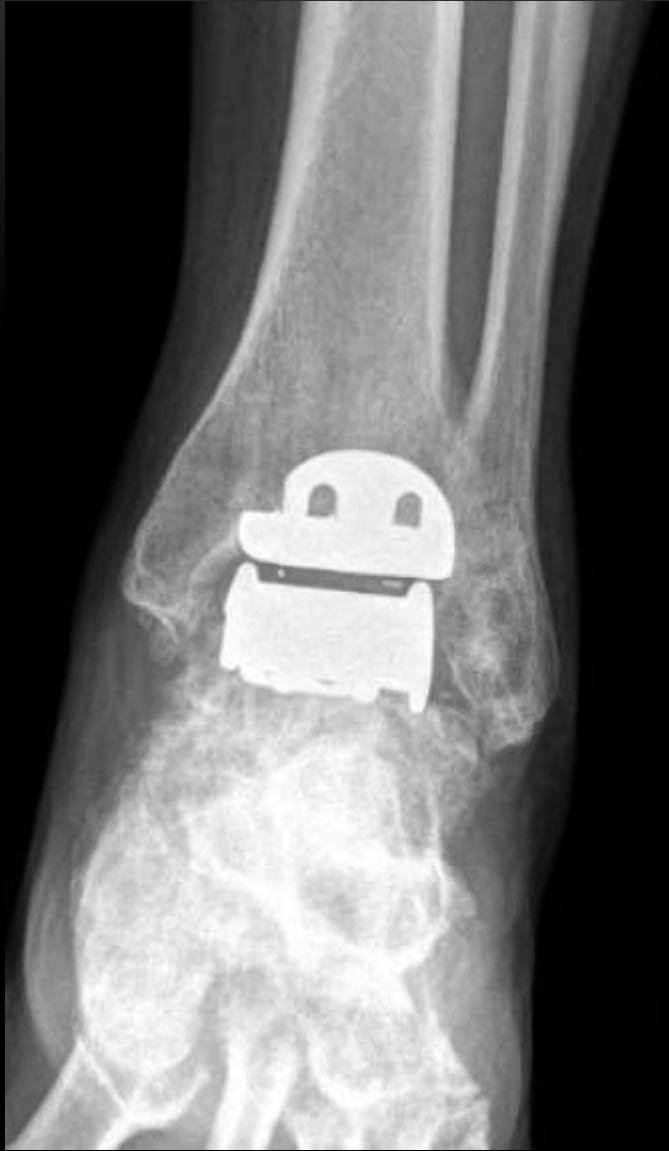

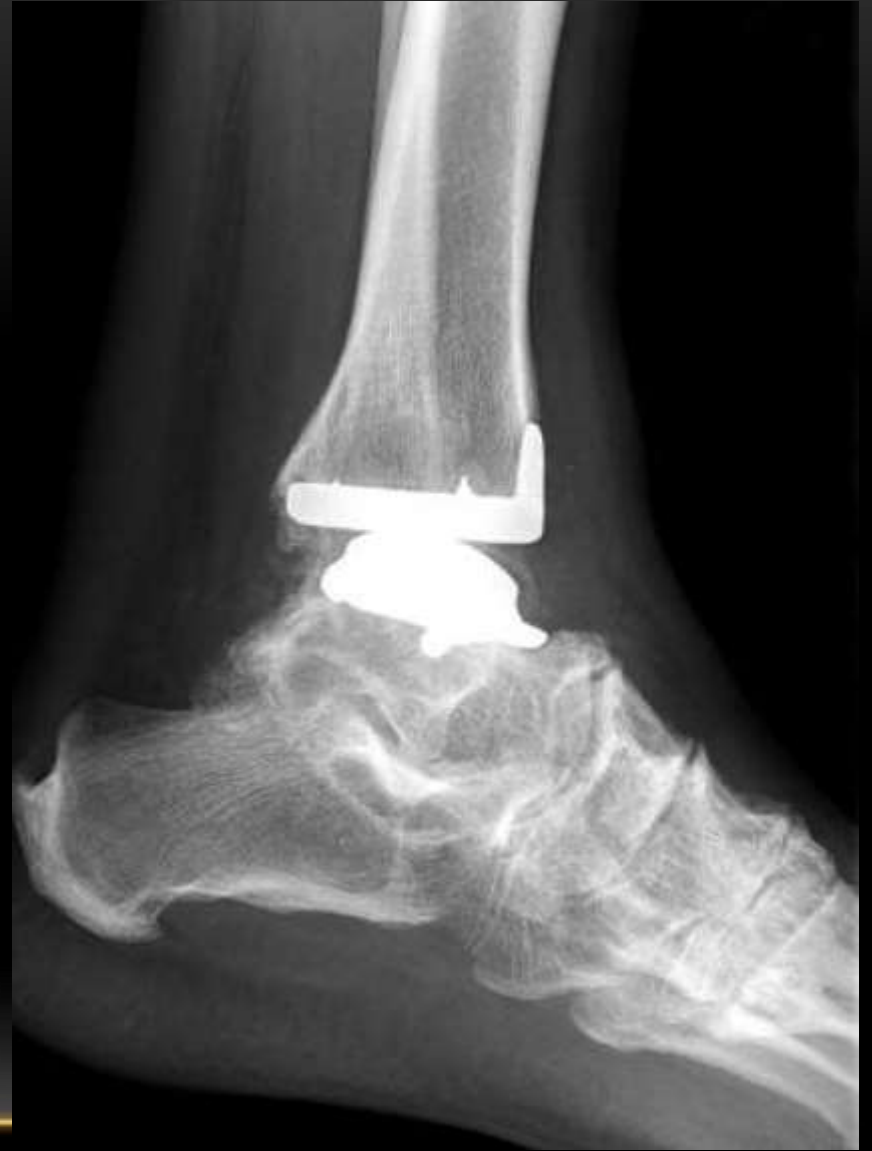

**“Your x-ray showed a broken rib,
but we fixed it with Photoshop.”**