

Weke Delen Tumoren van de hand

Dr Benjamin Mattelaer
Imelda Ziekenhuis Bonheiden



ORTHOPEDIE
TRAUMATOLOGIE
IMELDAZIEKENHUIS
BONHEIDEN

Dokter , ik heb een gezwel !

- Frequent probleem
- Ongeruste patient
- Snelle diagnose
- Cancerofobie



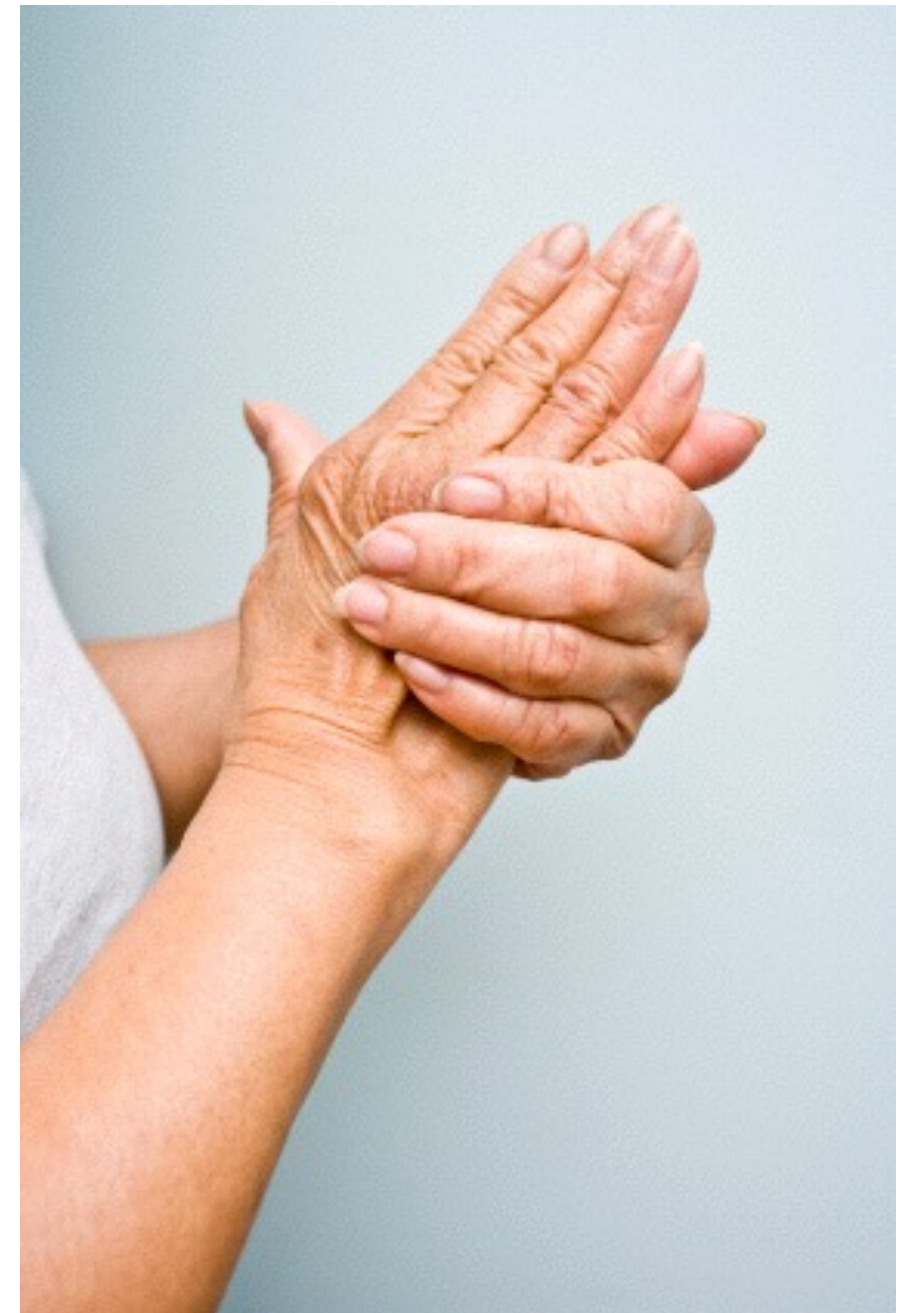

Anamnese - belangrijk !

- Wanneer is de zwelling gestart ?
- Ging er een trauma aan vooraf ?
- Neemt het volume toe, of fluctueert het ?
- Is er een familiehistorie ?



Klinisch onderzoek

- Hard of zacht bij palpatie ?
- Sessiel of gefixeerd ?
- Pijnlijk ?
- Onderliggende gewrichten stijf ?

dupuytren
rheumanoduli
polscysten
DIP ganglia
epidermale inclusiecyste
lipoma
giant cell
glomus tumor
DIP arthrose
Rhizarthrose - CMC I subluxatie
flexorpeesysten
epidermale inclusiecyste
osteoid osteoma
enchondroma
subunguaal melanoma

Bijna steeds benigne

Wat frequent is , is frequent !

Synoviale cysten of ganglia

= synoviaal lek uit een gewricht of peesschede

dikwijls bij hyperlaxiteit

fluctueren in volume

soms pijnlijk



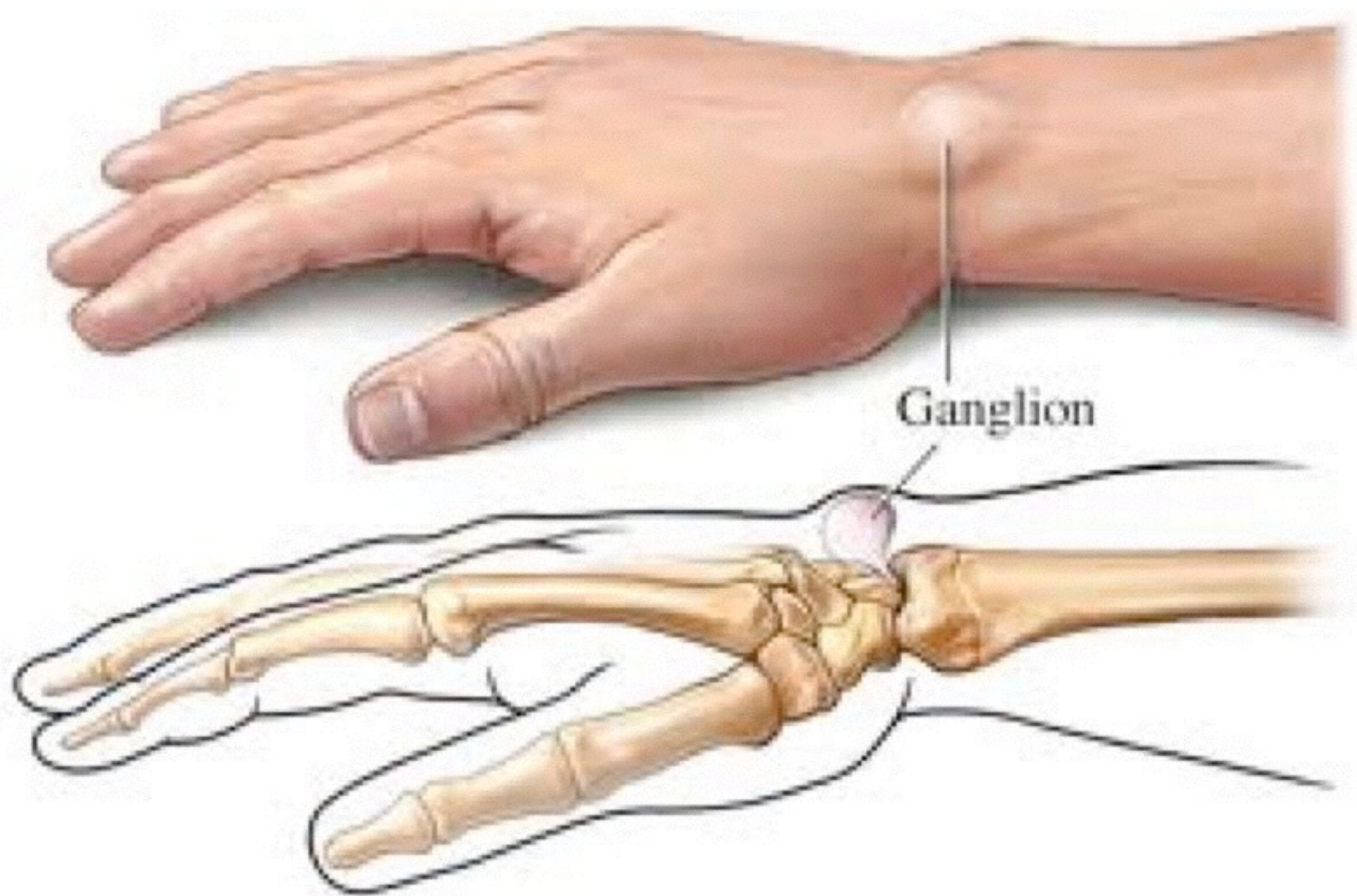

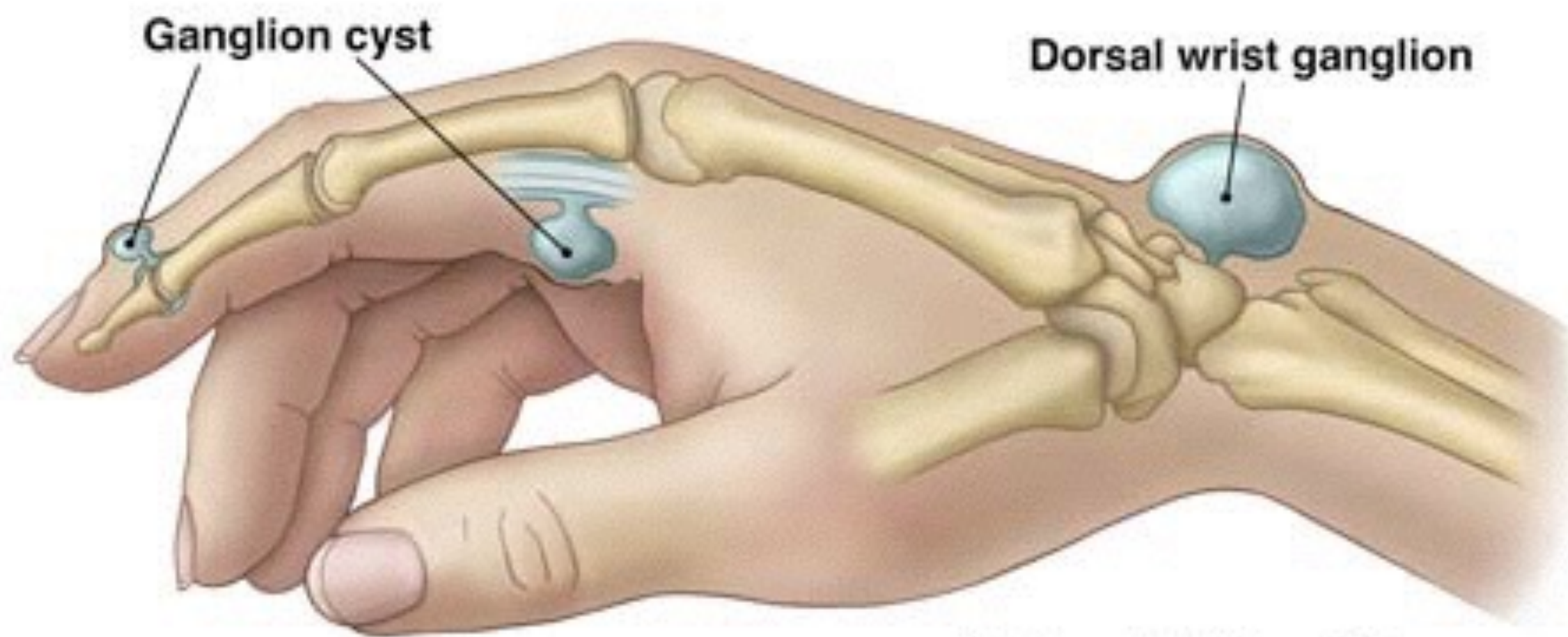

Haderer & Müller LLC

Neem een RX en
Echografie !

Synoviale cysten of ganglia

- Watchful waiting
- bracing
- punctie (+/- cortison naspuiten)
- excisie - chirurgie - als pijnlijk of esthetisch hinderlijk
CAVE recidief !



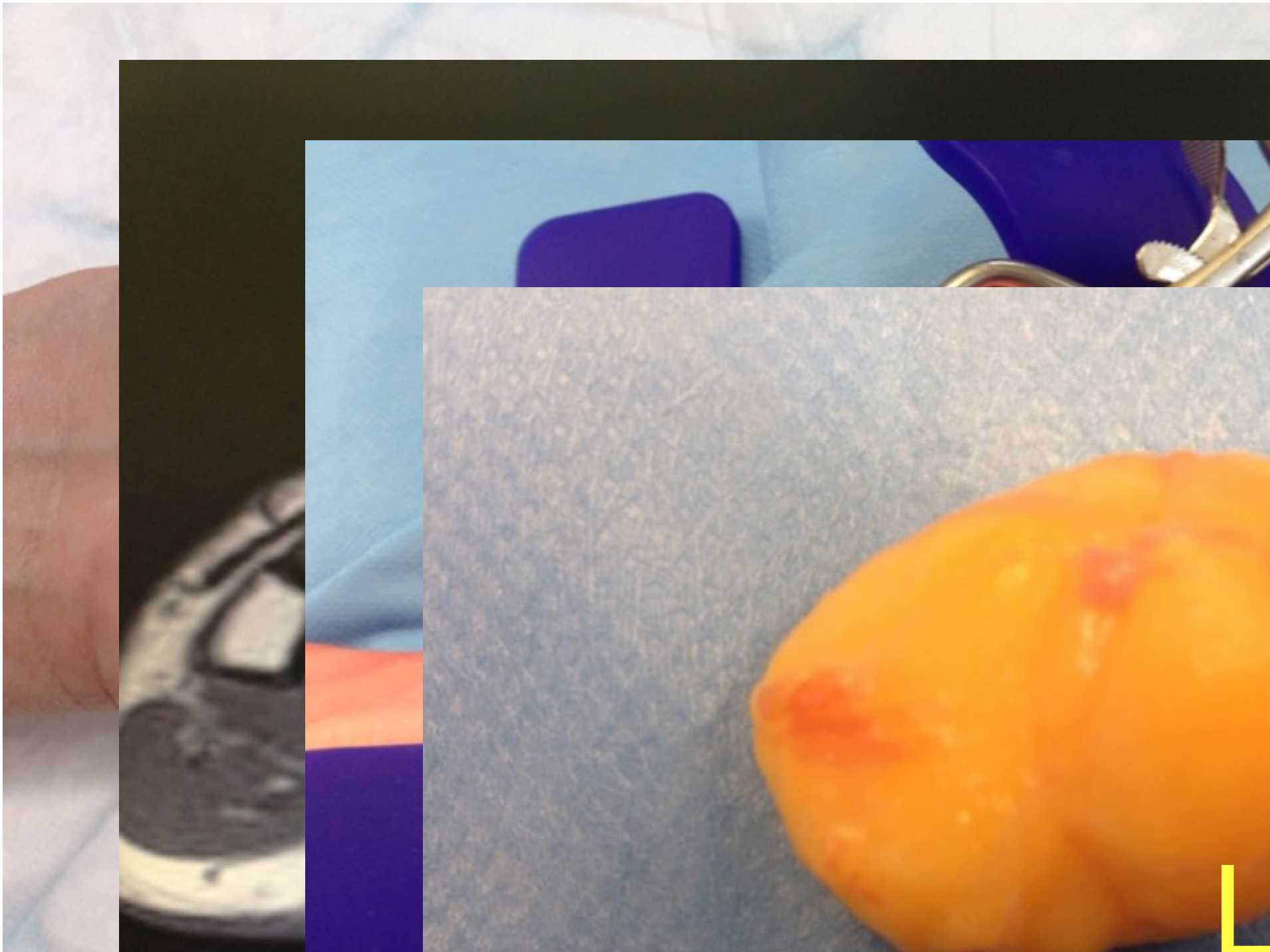

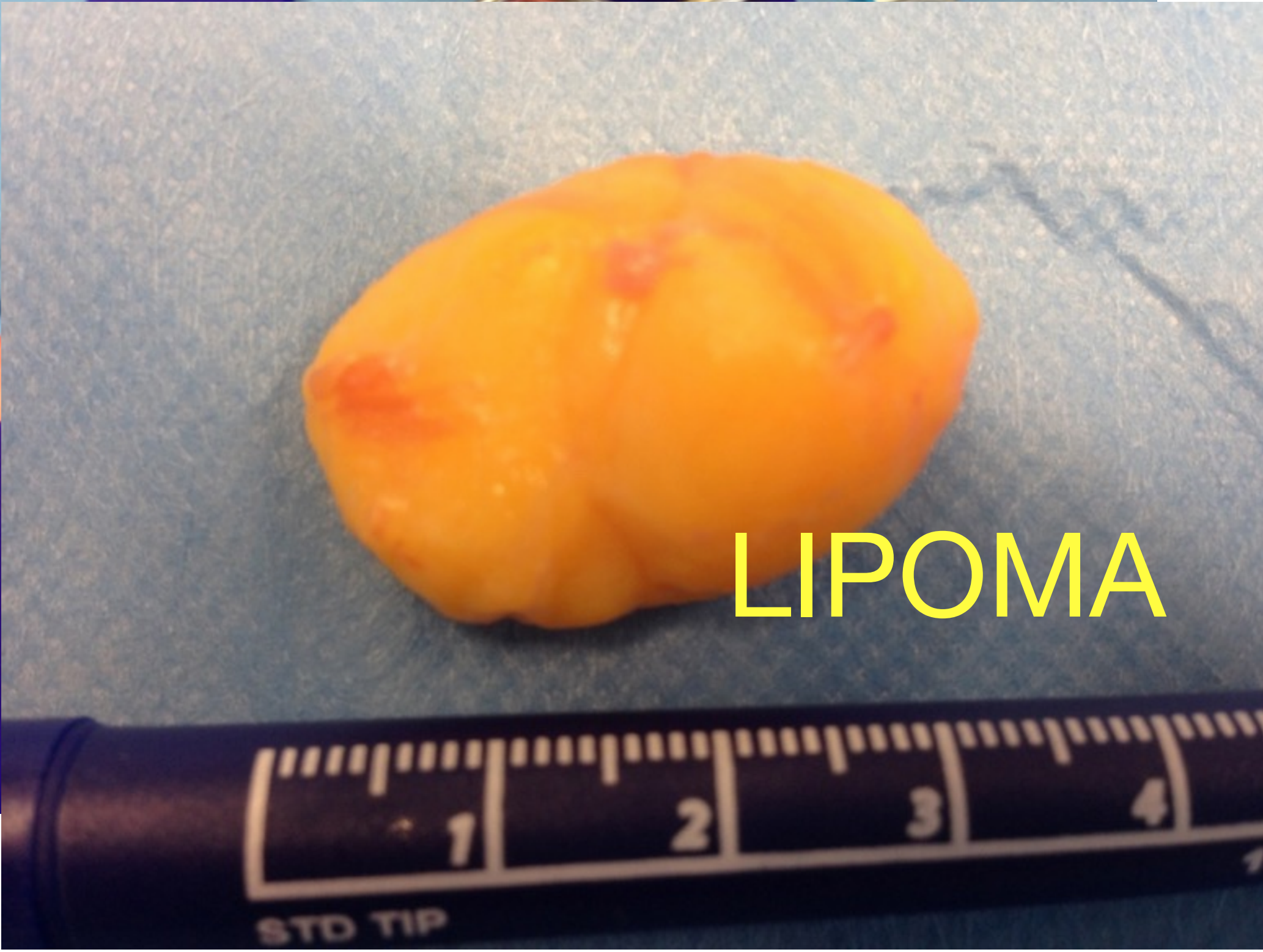

LIPOMA

GIANT CELL TUMOR





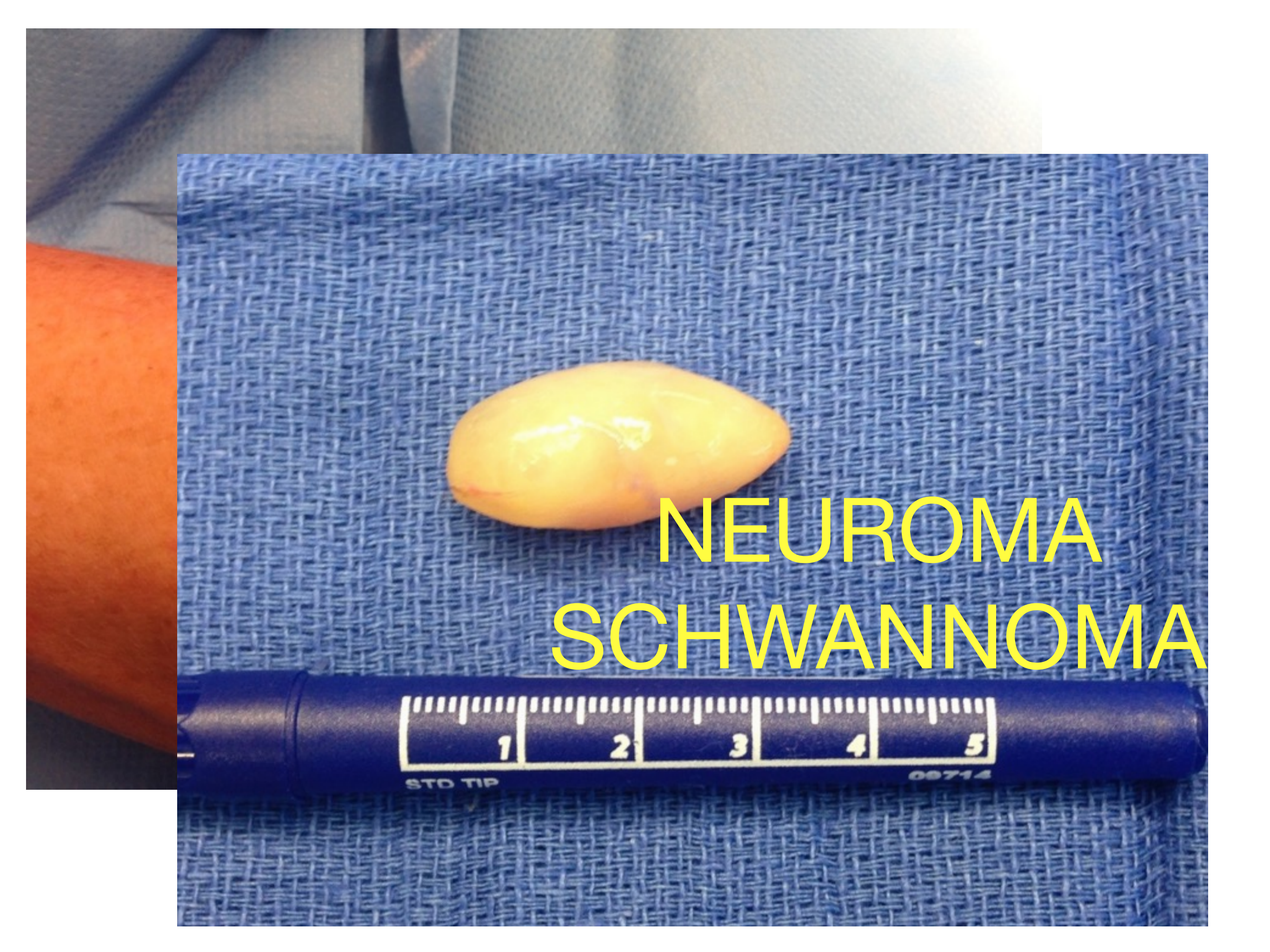

NEUROMA SCHWANNOMA



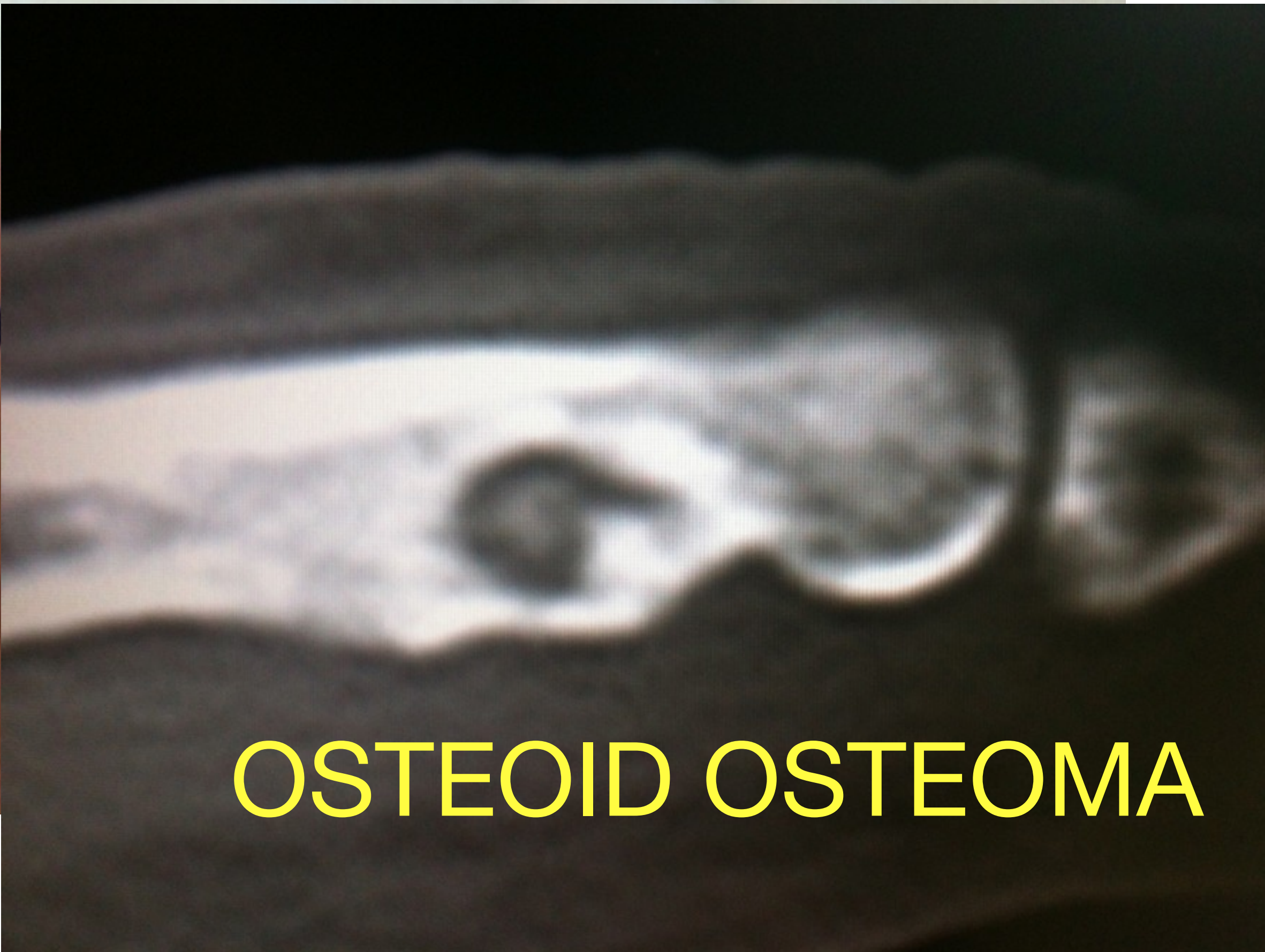

OSTEOID OSTEOMA



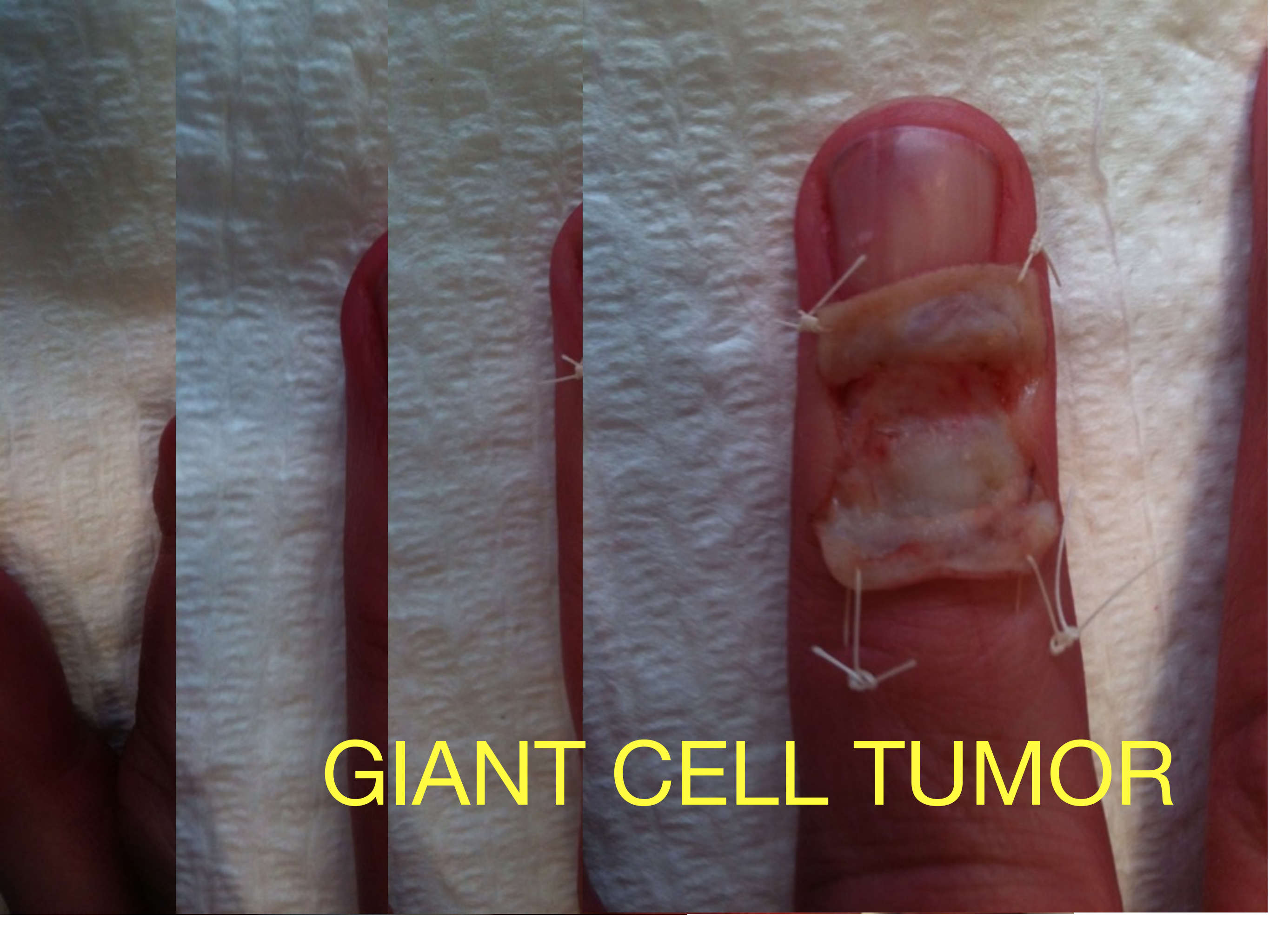

GIANT CELL TUMOR



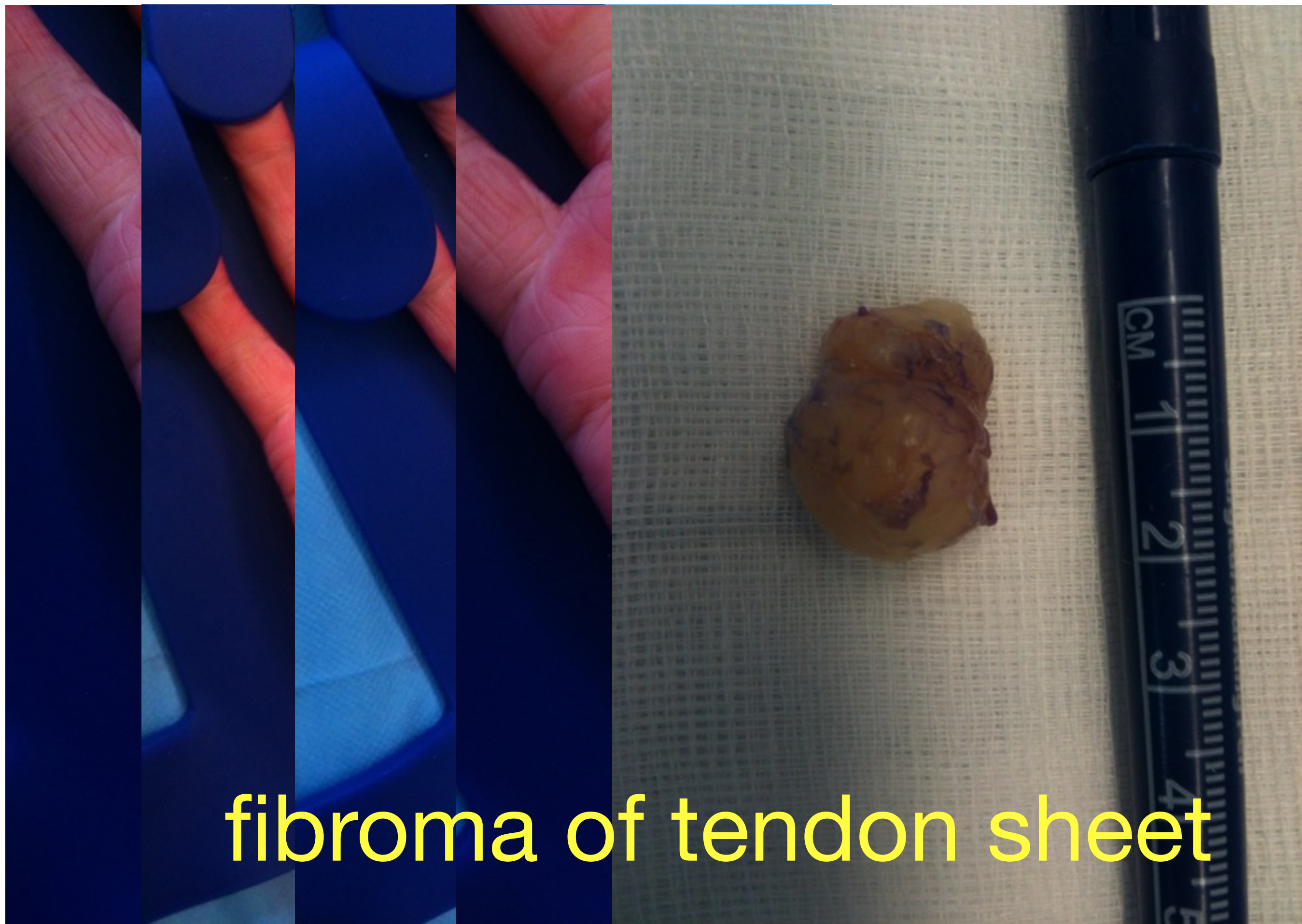

fibroma of tendon sheet



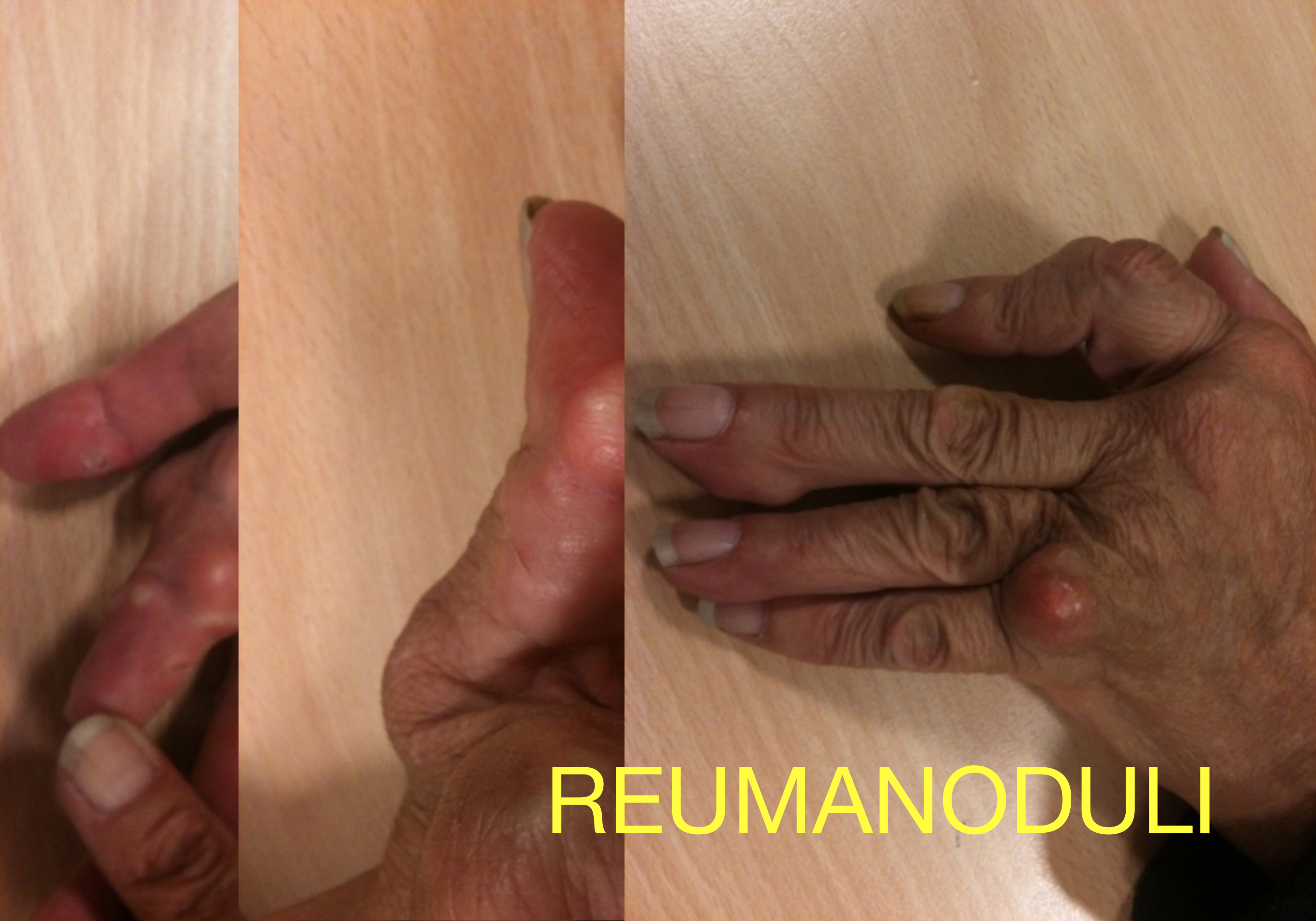

REUMANODULI



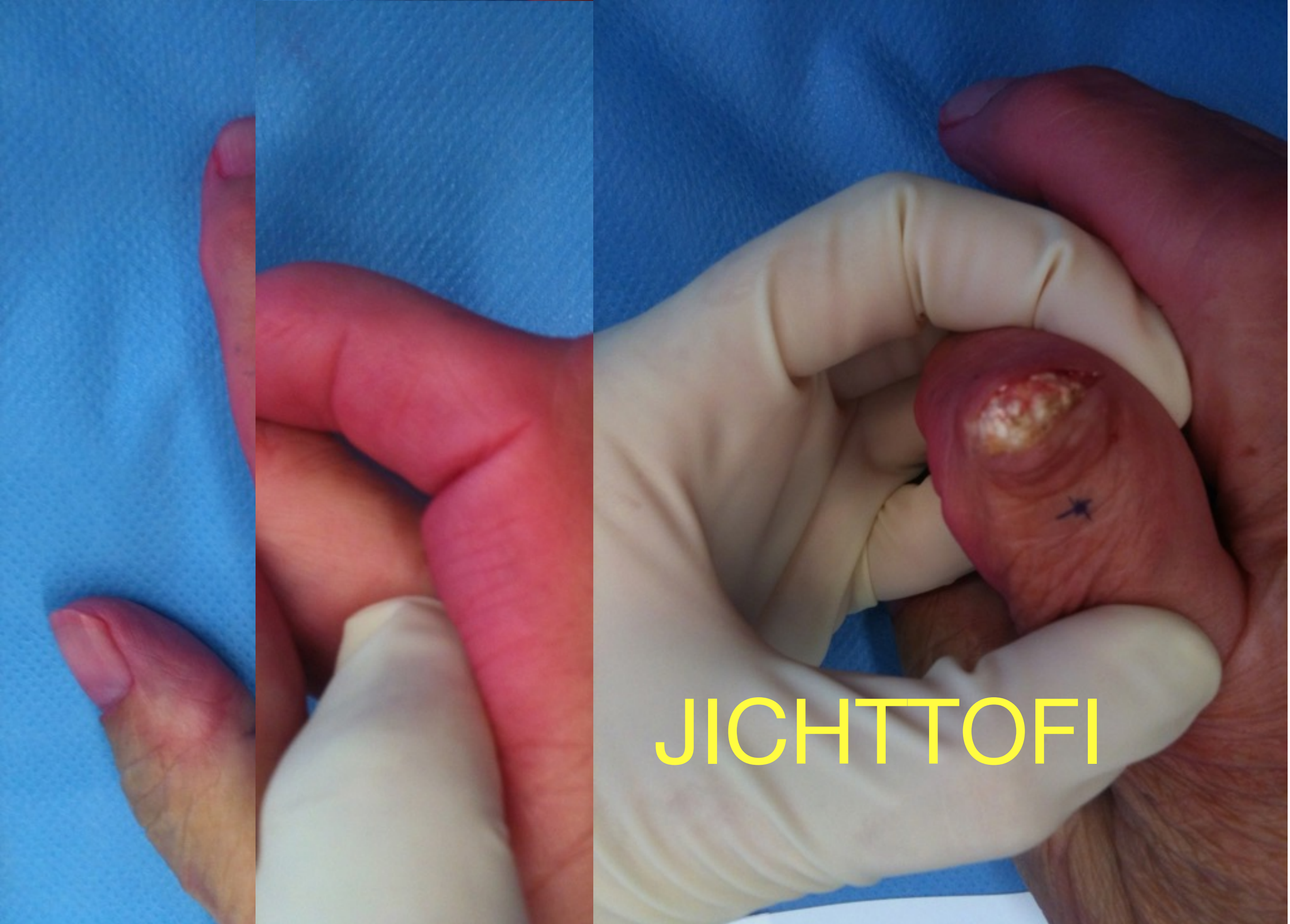

JICHTTOFI



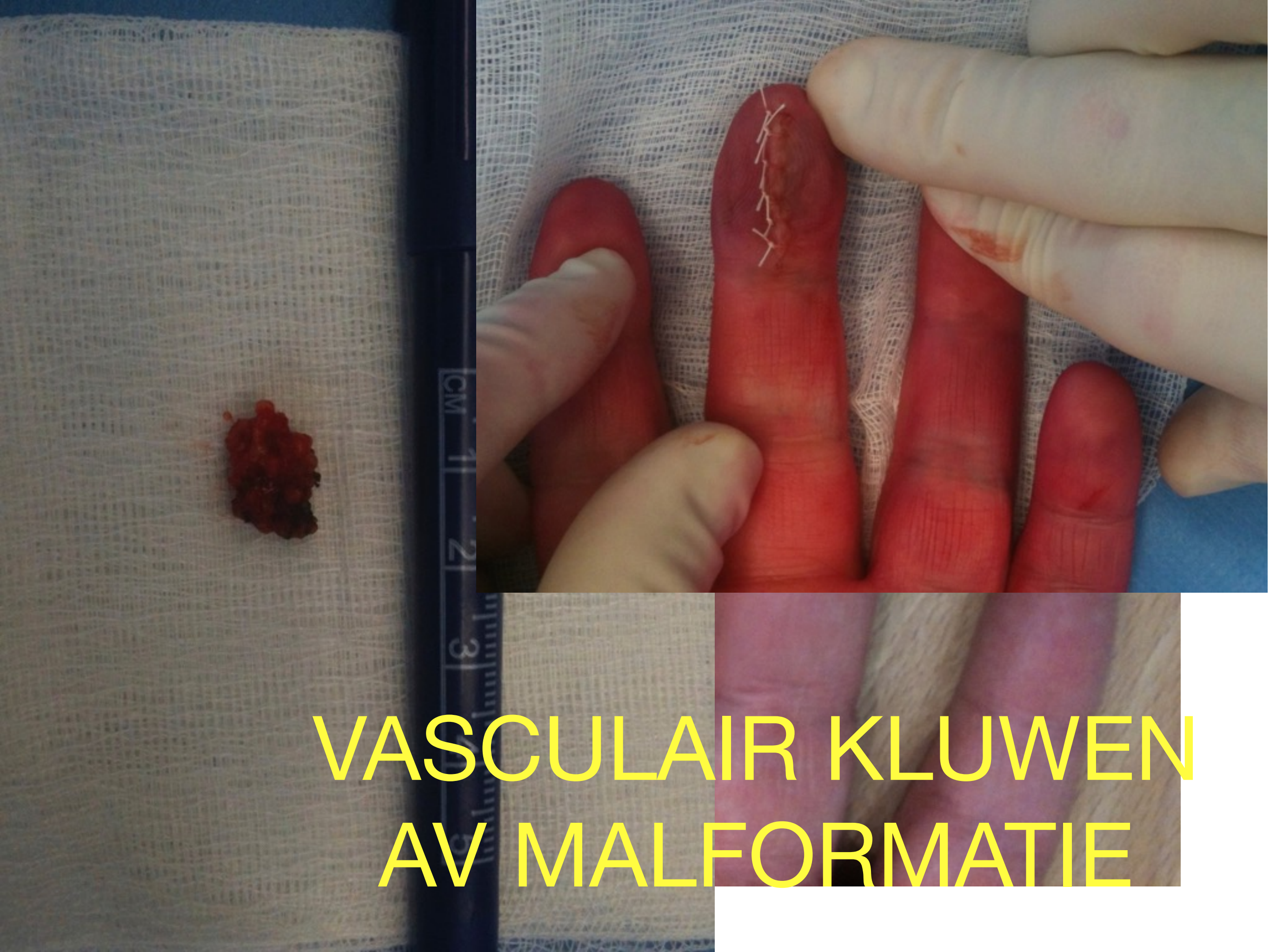

VASCULAIR KLUWEN
AV MALFORMATIE



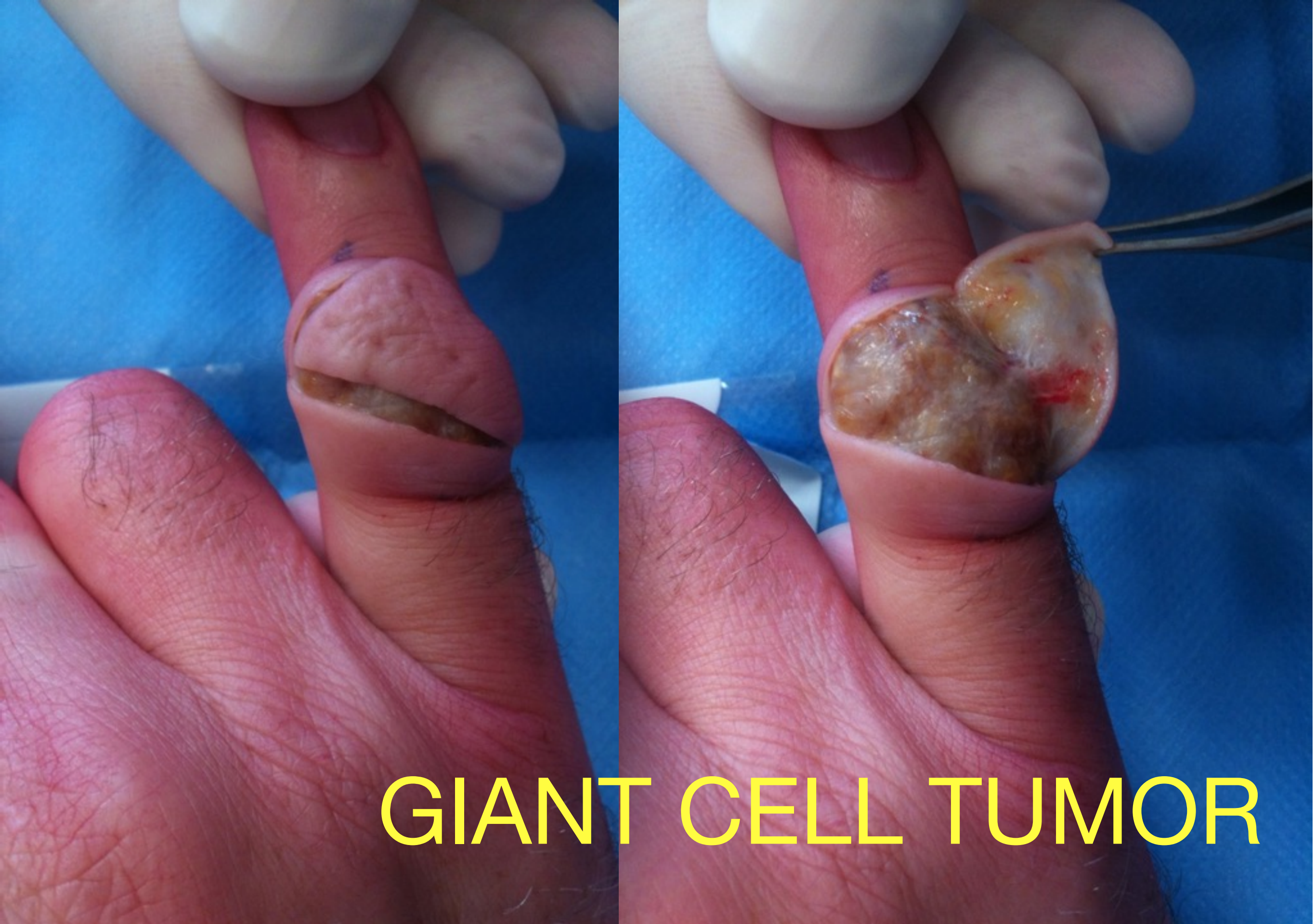

GIANT CELL TUMOR



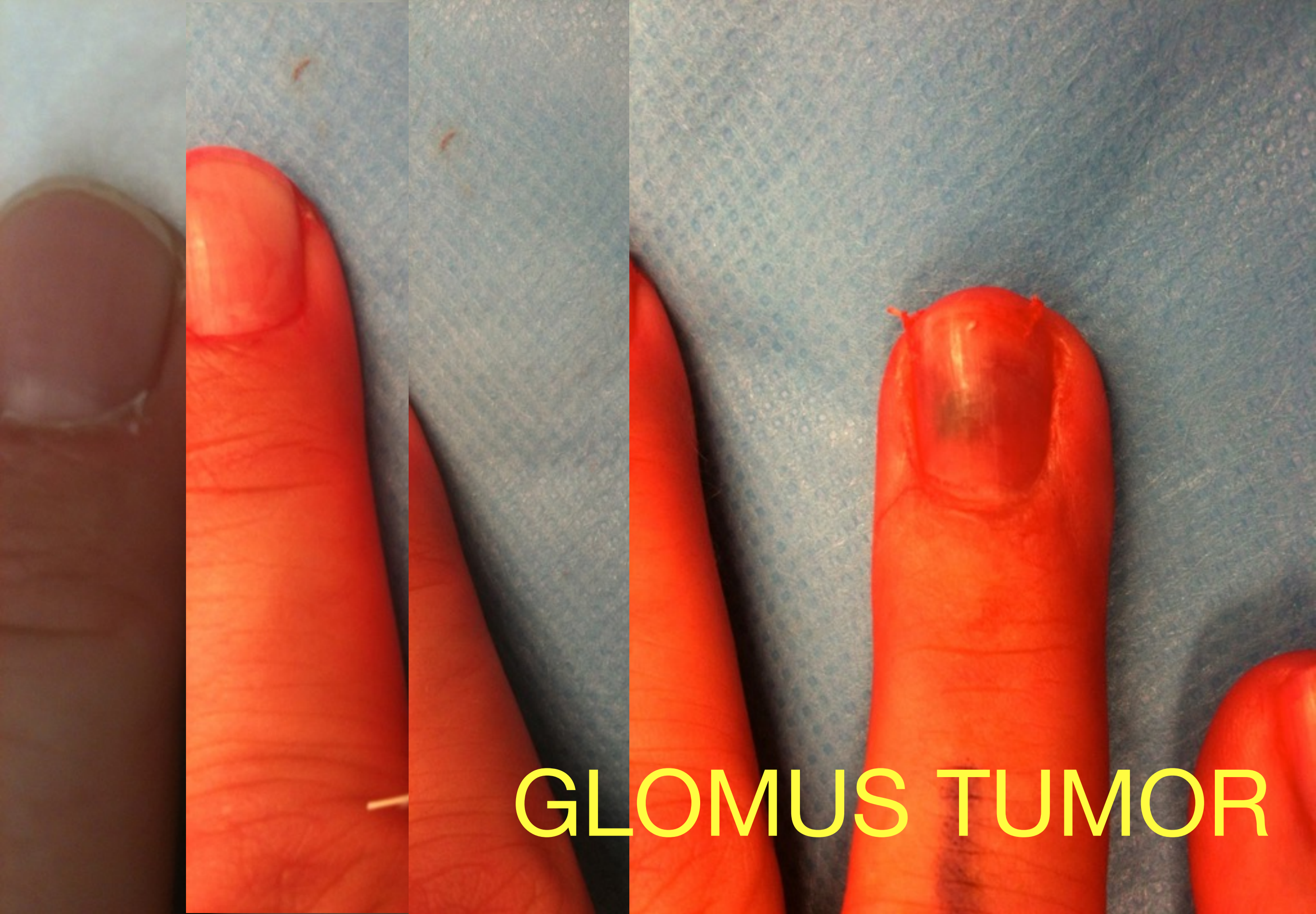

GLOMUS TUMOR



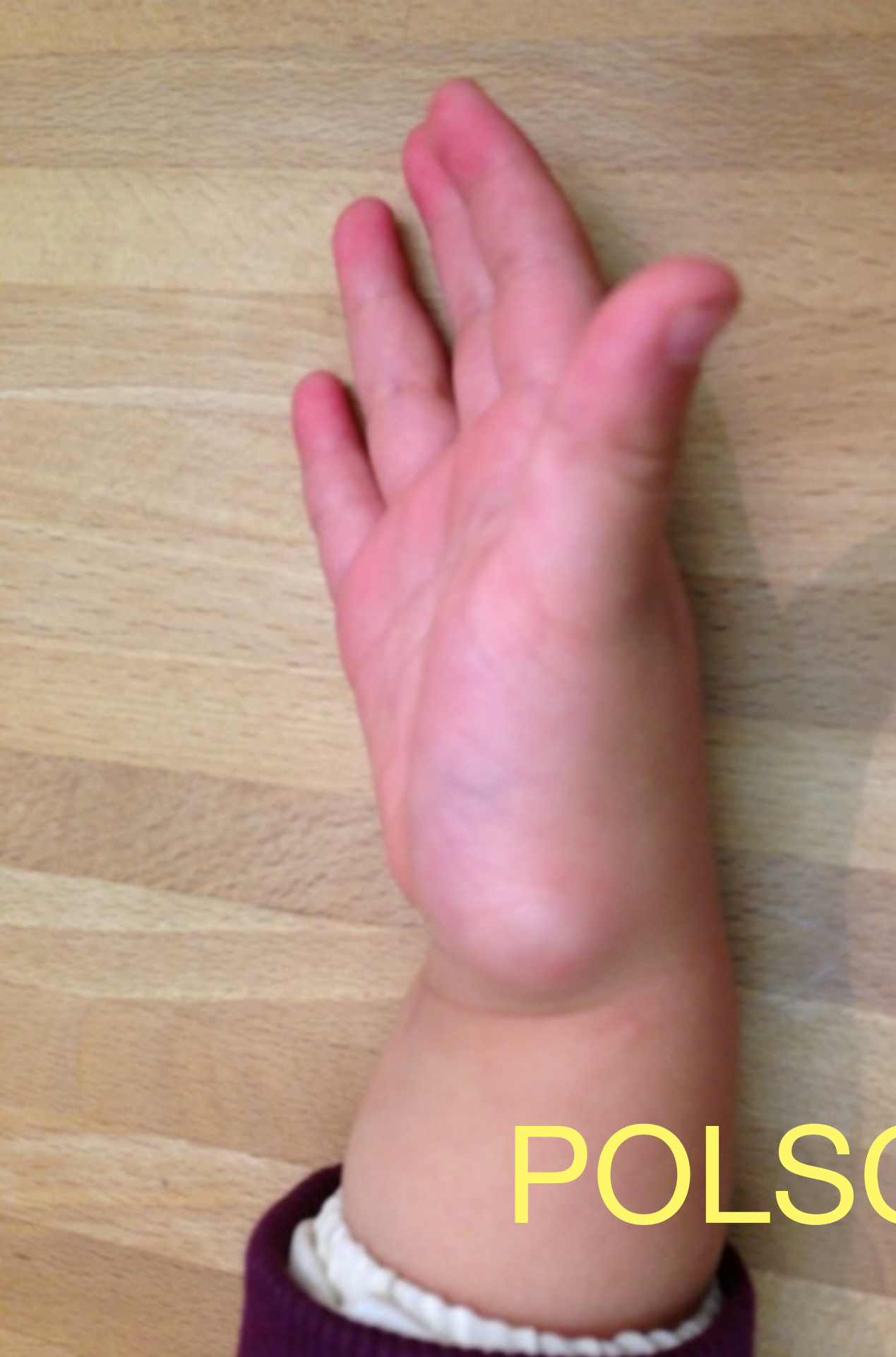

POLSCYSTE BIJ KIND



DUPUYTREN



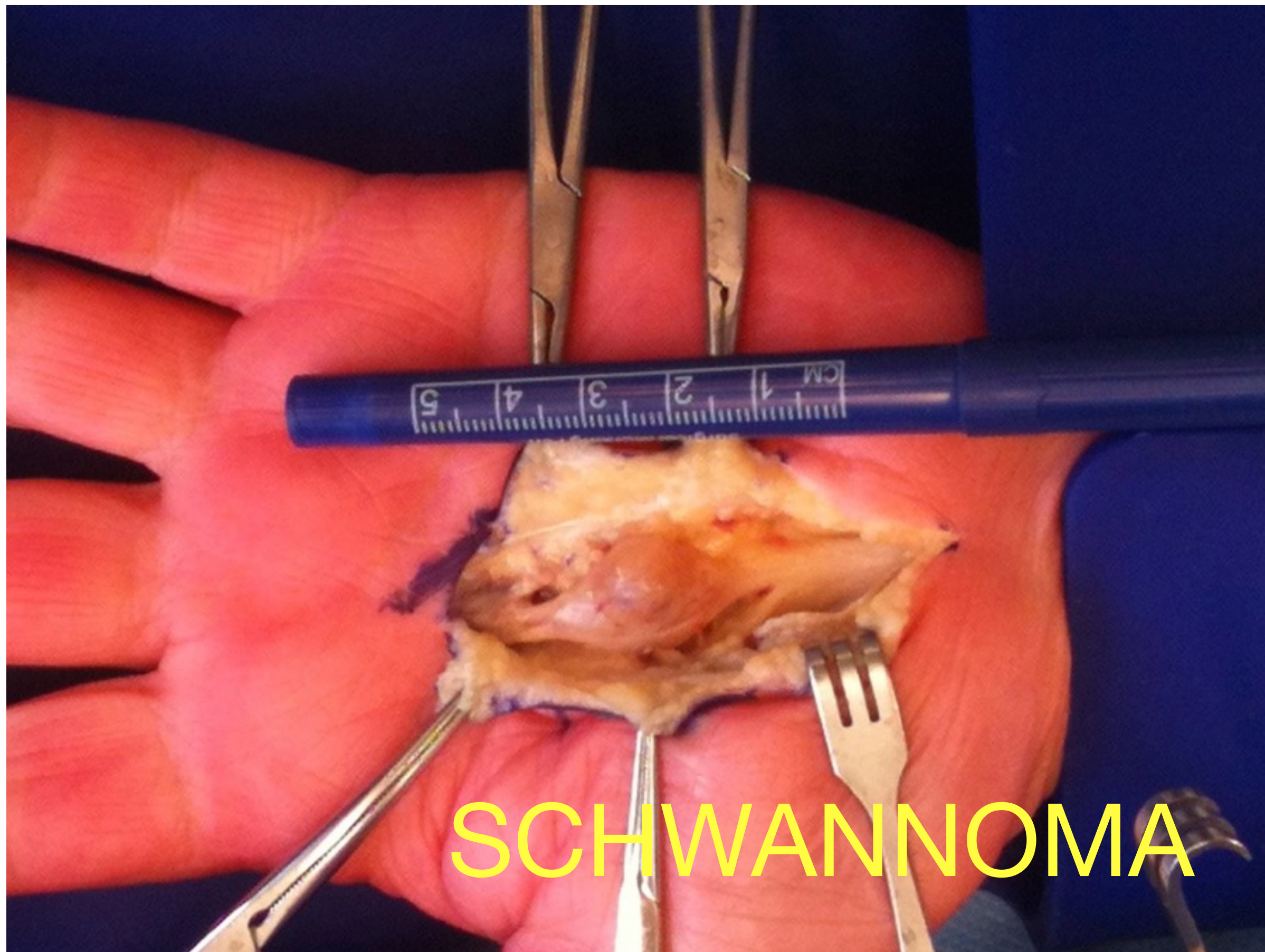

SCHWANNOMA



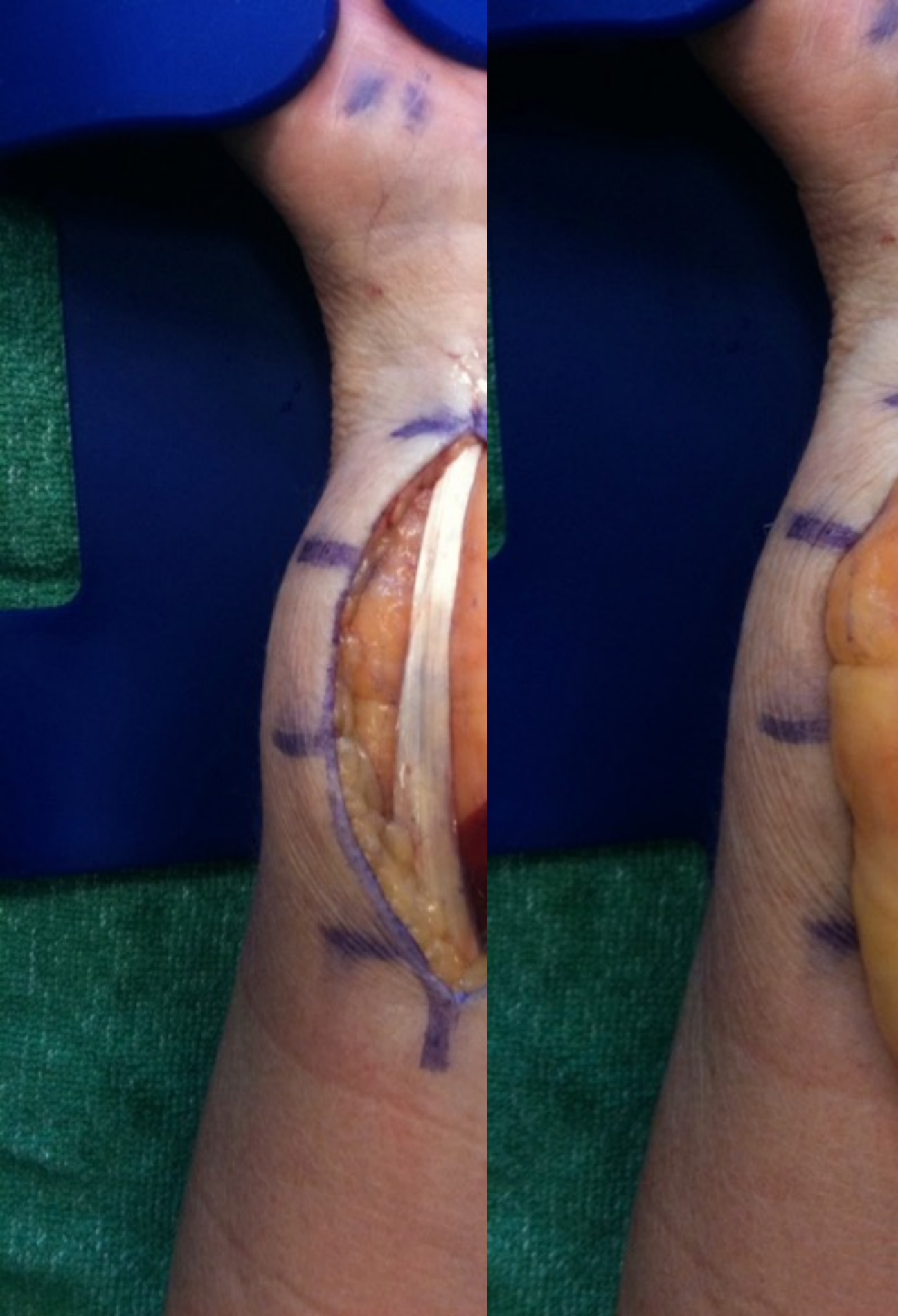

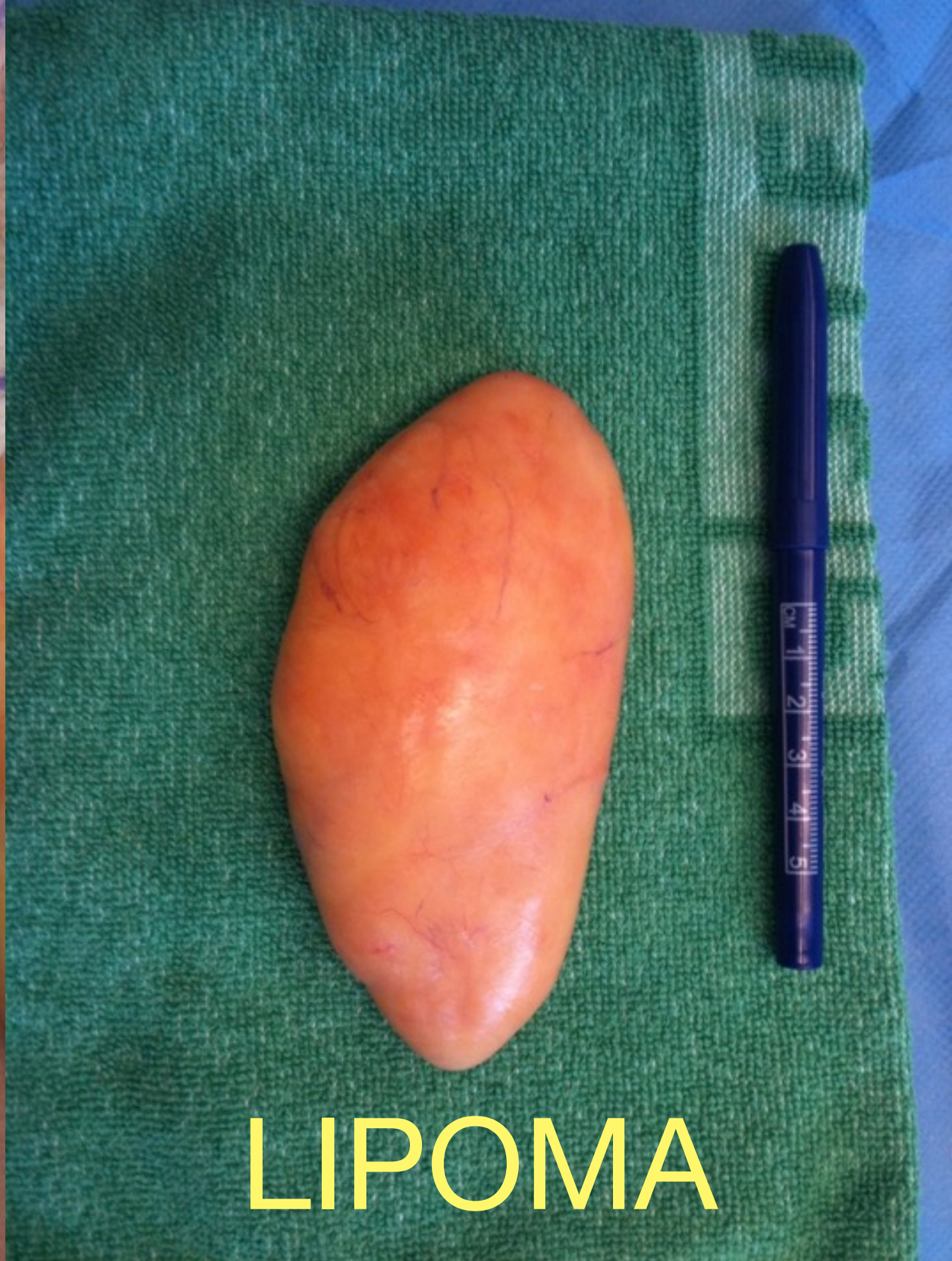

LIPOMA



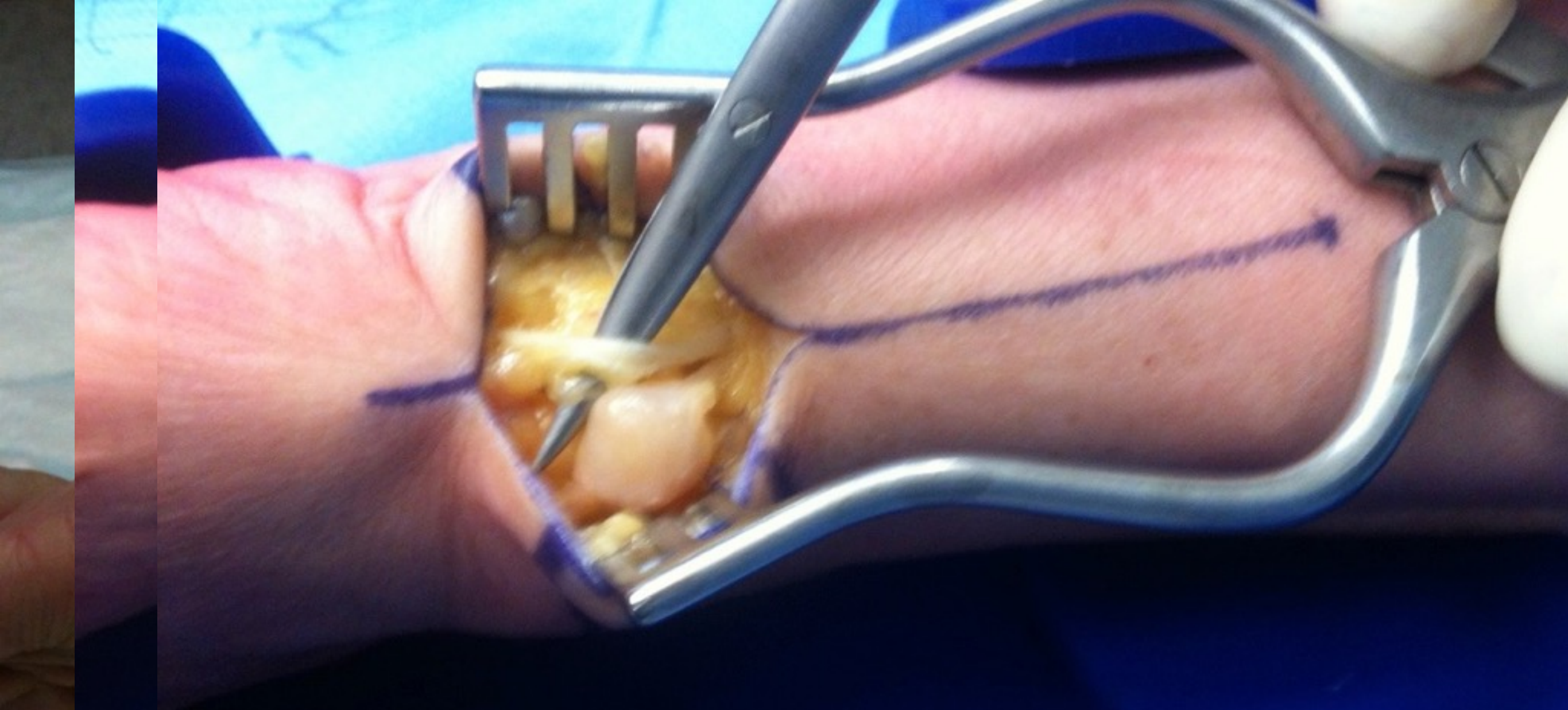

SCHWANNOMA

**SUBUNGUAL
MELANOMA !**





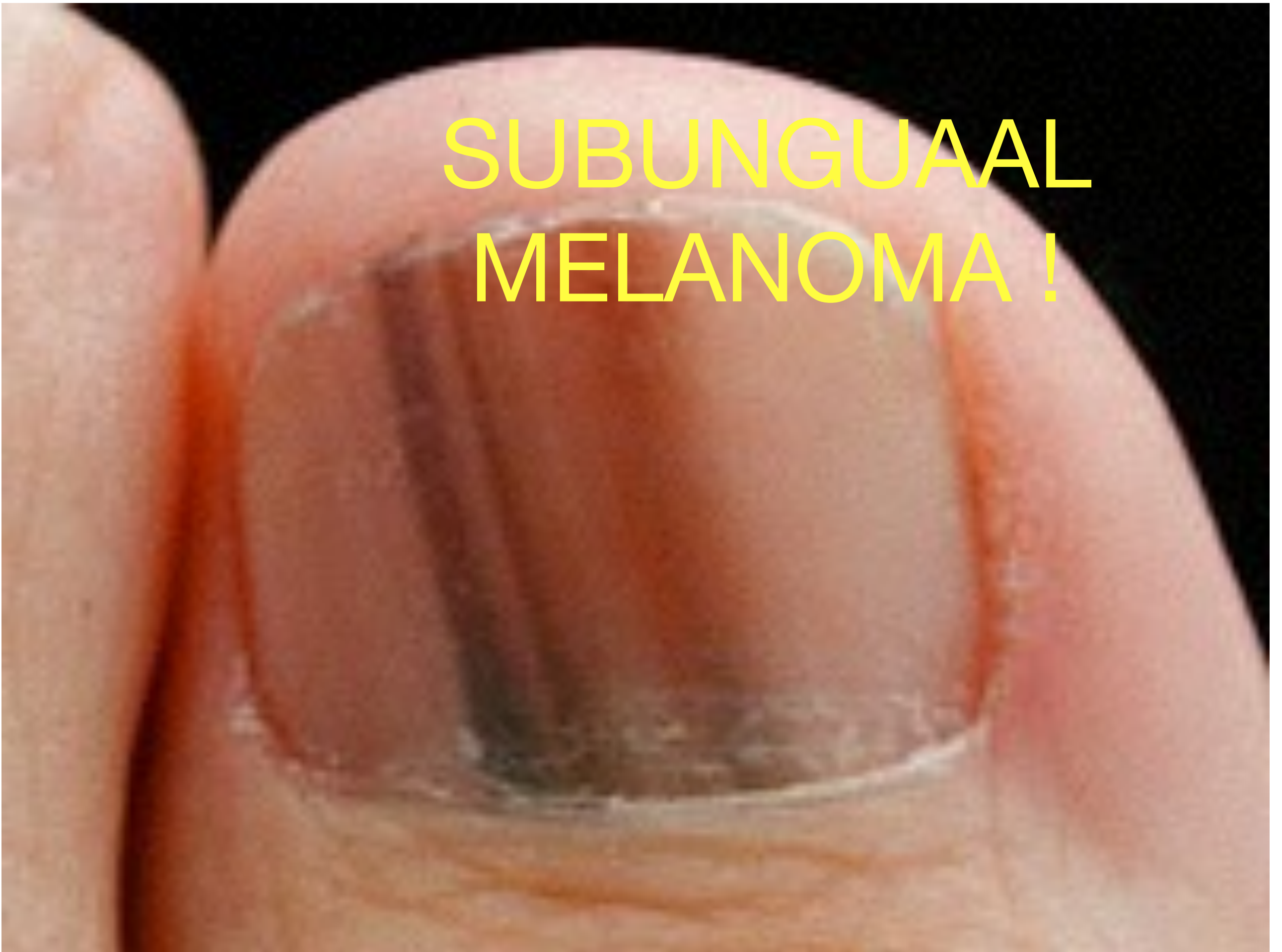

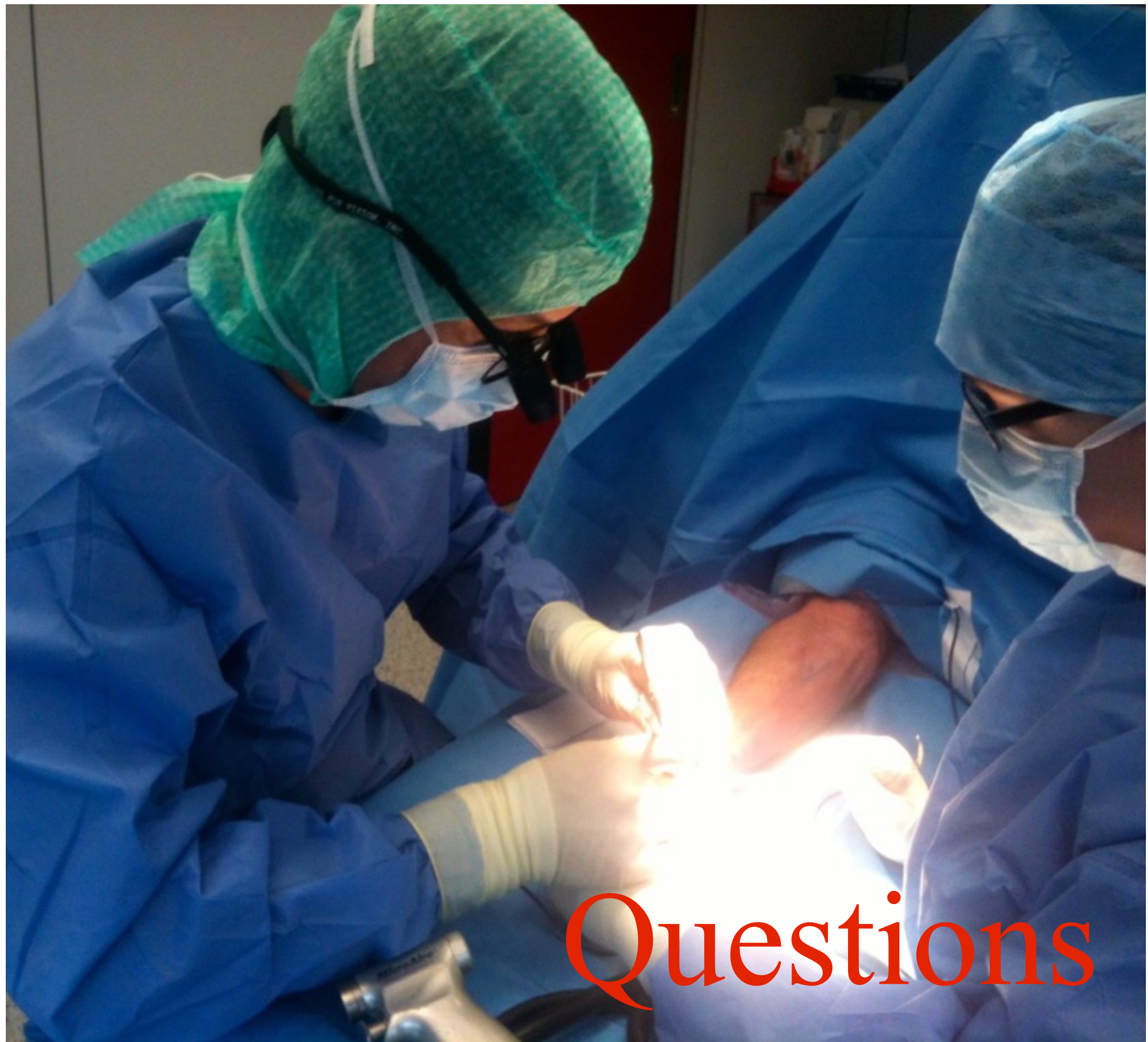

Questions